Nombre del Prestador :			ROBLES MEDRANDA CARLOS ANTONIO					
Seguro			INSTITUTO ECUATORIANO DE SEGURIDAD SOCIAL					
Nombre del Paciente			BERMUDEZ ENDERICA MARIA DEL CARMEN PIEDAD					
Cedula de identidad			0910013952					
Historia Clinica			13952					
Fecha de Ingreso			2025-10-21					
Fecha de Egreso			2025-10-21					
Procedimiento			ENDOSCOPIA DIGESTIVA ALTA+BIOPSIA					
Diagnostico			(K294) GASTRITIS CRONICA ATROFICA					
PLANILLA DE CARGOS DEL PROVEEDOR(CONSULTA EXTERNA, HOSPITALIZACION Y EMERGENCIA)								
HONORARIOS MEDICOS								
Fecha	Codigo	Descripcion	Cantidad	Valor Unitario	Subtotal	10%	Iva	Total
2025-10-21	70200003	ENDOSCOPIA DIGESTIVA ALTA CON BIOPSIA	1	\$230,51	\$230,51	\$0,00	\$0,0000	\$230,51
Total			HONORARIOS MEDICOS					\$230,51
MEDICINAS - VALOR AL ORIGEN								
Fecha	Codigo	Descripcion	Cantidad	Valor Unitario	Subtotal	10%	Iva	Total
Total			MEDICINAS - VALOR AL ORIGEN					\$0,00
INSUMOS - VALOR AL ORIGEN								
Fecha	Codigo	Descripcion	Cantidad	Valor Unitario	Subtotal	10%	Iva	Total
Total			INSUMOS - VALOR AL ORIGEN					\$0,00
LABORATORIO								
Fecha	Codigo	Descripcion	Cantidad	Valor Unitario	Subtotal	10%	Iva	Total
Total			LABORATORIO					\$0,00
IMAGEN(*)								
Fecha	Codigo	Descripcion	Cantidad	Valor Unitario	Subtotal	10%	Iva	Total
Total			IMAGEN(*)					\$0,00
SERVICIOS INSTITUCIONALES								
Fecha	Codigo	Descripcion	Cantidad	Valor Unitario	Subtotal	10%	Iva	Total
Total			SERVICIOS INSTITUCIONALES					\$0,00
EQUIPOS ESPECIALES								
Fecha	Codigo	Descripcion	Cantidad	Valor Unitario	Subtotal	10%	Iva	Total
Total			EQUIPOS ESPECIALES					\$0,00
TOTAL LIQUIDACION								\$230,51



.....
DRA. AURA EDITH ZAMBRANO PAREDES
C.I. 0926862152
JEFE DE CONVENIOS PÚBLICOS
DR. CARLOS ANTONIO ROBLES MEDRANDA
PRESTADOR EXTERNO

SERVICIO GASTROENTEROLOGIA	Fecha de Elaboración:	2025-10-21
	Área-Proceso:	AUDITORIA MEDICA
INFORME TÉCNICO-MÉDICO PARA LA JUSTIFICACIÓN DE PRESTACIONES ADICIONALES A LAS AUTORIZADAS		Página: 1

DATOS GENERALES	
NOMBRES Y APELLIDOS DE PACIENTE:	MARIA DEL CARMEN PIEDAD BERMUDEZ ENDERICA
CÉDULA DE IDENTIDAD:	0910013952
CÓDIGO DE VALIDACIÓN QUE AUTORIZÓ PRESTACIÓN:	CVA24082025ECNB0041
FECHA DE INGRESO DEL PACIENTE:	2025-10-21
MÉDICO SOLICITANTE:	ROBLES MEDRANDA CARLOS ANTONIO
ESPECIALIDAD / SUBESPECIALIDAD:	GASTROENTEROLOGO

DIAGNÓSTICOS (CIE-10):	
DIAGNÓSTICO(S) QUE JUSTIFICARON EL CÓDIGO DE VALIDACIÓN:	K294 GASTRITIS CRONICA ATROFICA
DIGANÓSTICOS ACTUALES QUE JUSTIFICARÁN LA PRESTACIÓN ADICIONAL:	K294 GASTRITIS CRONICA ATROFICA

CUADRO CLÍNICO DEL PACIENTE QUE JUSTIFICARÁ PRESTACIÓN ADICIONAL	
PACIENTE FEMENINO DE 61 AÑOS DE EDAD , AMBULARTORIO, ANTECEDENTE DE MANGA GASTRICA , EN EL 2023 GASTROPATIA ERITEMATOSA DE ANTRO Y CUERPO. EN EL MES DE JUNIO SE REALIZA ENDOSCOPIA DIGESTIVA ALTA CON DIAGNOSTICO DE DE POLIPOS EN ANTRO APP: NO REFIERE APF: MADRE DM2. ABUELO PATERNO CA LARINGEO APQX: COLESCISTECTOMIA. HISTERECTOMIA. APENDICECTOMIA. MANGA GÁSTRICA ALERGIAS: NO REFIERE LABORATORIOS PREQX OK RIESGO PREQX GOLDMAN BAJO Diagnostico: K294 GASTRITIS CRONICA ATROFICA Conclusion: -EROSIONES SOBRE-ELEVADAS EN ANTRO GASTRICO, NO REQUIEREN RESECCION.	

PROTOCOLOS UTILIZADOS QUE JUSTIFICAN LA PRESTACIÓN ADICIONAL REALIZADA:					
NO.	PROTOCOLOS	TIPO * (SELECCIONE CON UNA X)			OBERVACIONES
		NAC	INTERN.	MBE	
1	PREVENCION, DIAGNOSTICO, TRATAMIENTO DE LA HEMORRAGIA AGUDADEL TUBO DIGESTIVA ALTO NO VARICEAL, EN LOS TRES NIVELES DE ATENCION		X	X	CATALOGO MAESTRO ISSSTE-133-08
2	Guía de Práctica Clínica Diagnostico y Tratamiento del Adenocarcinoma Gástrico en Pacientes Adultos Evidencias y Recomendaciones Catalogo Maestro de Guías de Práctica Clínica: IMSS-167-09		X	X	1. Aapro MS, Grunberg SM, Manikhas GM et al. A phase III, double-blind, randomized trial of palonosetron compared with ondansetron in preventing chemotherapy-induced nausea and vomiting following highly emetogenic chemotherapy. Ann Oncol 2006; 17: 1441–1449. 3. Bjelakovic G, Nikolova D, Simonetti RG, Gluud C. Antioxidant supplements for preventing gastrointestinal cancers. Cochrane Database of Systematic Reviews 2004 Issue 4.
3	Guía de Práctica Clínica Diagnostico y Tratamiento del Adenocarcinoma Gástrico en Pacientes Adultos Evidencias y Recomendaciones Catalogo Maestro de Guías de Práctica Clínica: IMSS-167-09		X	X	1. Aapro MS, Grunberg SM, Manikhas GM et al. A phase III, double-blind, randomized trial of palonosetron compared with ondansetron in preventing chemotherapy-induced nausea and vomiting following highly emetogenic chemotherapy. Ann Oncol 2006; 17: 1441–1449. 3. Bjelakovic G, Nikolova D, Simonetti RG, Gluud C. Antioxidant supplements for preventing gastrointestinal cancers. Cochrane Database of Systematic Reviews 2004 Issue 4.
4	PREVENCION, DIAGNOSTICO, TRATAMIENTO DE LA HEMORRAGIA AGUDADEL TUBO DIGESTIVA ALTO NO VARICEAL, EN LOS TRES NIVELES DE ATENCION		X	X	CATALOGO MAESTRO ISSSTE-133-08
*TIPO: NACIONALES (NAC), INTERNACIONALES (INTERN), BUENAS PRACTICAS MÉDICAS BASADAS EN MEDICNA BASADA EN EVIDENCIA (MBE)					

PROCEDIMIENTOS ADICIONALES AL AUTORIZADO QUE SERÁN JUSTIFICADOS CON ESTE INFORME:			
NO.	COD. TARIFARIO	DESCRIPCIÓN	
1	70200003	ENDOSCOPIA DIGESTIVA ALTA CON BIOPSIA	
Nota: Este informe no justifica la prescripción de medicamentos fuera del Cuadro Nacional de Medicamentos Básicos sin la autorización debida según la normativa legal vigente para el caso, Homologaciones de procedimientos y/o laboratorios no autorizadas por el Ministerio de Salud Pública, facturación indebida de acuerdo al Tarifario de Prestaciones de Salud pertinente y otras situaciones de igual similitud.			
	NOMBRE	CARGO/ESPECIALIDAD	FIRMA Y SELLO
Elaborado por:	ROBLES MEDRANDA CARLOS ANTONIO	GASTROENTEROLOGO	  Dr. ROBLES MEDRANDA CARLOS ANTONIO GASTROENTEROLOGO cedula No. 1307189140

REPÚBLICA DEL ECUADOR
DIRECCIÓN GENERAL DE REGISTRO CIVIL,
IDENTIFICACIÓN Y CEDULACIÓN

CÉDULA DE CIUDADANÍA
No. 091001395-2

APELLIDOS Y NOMBRES
BERMUDEZ ENDERICA
MARIA DEL CARMEN PIEDAD

LUGAR DE NACIMIENTO
GUAYAS
GUAYAQUIL
PEDRO CARBO /CONCEPCION

FECHA DE NACIMIENTO 1964-07-04
NACIONALIDAD ECUATORIANA
SEXO F
ESTADO CIVIL DIVORCIADO







INSTRUCCIÓN
E. CHILLERATO

PROFESIÓN / OCUPACIÓN
EMPLEADO PRIVADO

V1343V4442

APELLIDOS Y NOMBRES DEL PADRE
BERMUDEZ CASTRO ANTONIO

APELLIDOS Y NOMBRES DE LA MADRE
ENDERICA GOMEZ MARIA DEL CARMEN MURIEL

LUGAR Y FECHA DE EXPEDICIÓN
GUAYAQUIL
2016-03-03

FECHA DE EXPIRACIÓN
2026-03-03









DIRECTOR GENERAL

FIRMA DEL CEDULADO

001044014



Instituto Ecuatoriano de Enfermedades Digestivas

Fecha: Guayaquil, 21 de Octubre del 2025

Nombre: MARIA DEL CARMEN PIEDAD BERMUDEZ ENDERICA

CI. 0910013952

Edad: 62 años

Alergia: NO

Rp:

Dr. Alcivar Vásquez Juan Manuel

GASTROENTEROLOGO

C.I. 1306579234



Instituto Ecuatoriano de Enfermedades Digestivas

Fecha: Guayaquil, 21 de Octubre del 2025

Nombre: MARIA DEL CARMEN PIEDAD BERMUDEZ ENDERICA

CI. 0910013952

Edad: 62 años

Alergia: NO

Prescripción:

Citas médicas



042109180 - 0983753477 -0991051413/0986637750



Av. Abel R. Castillo S/N y Av. Juan Tanca Marengo,
Torre Médica I, mezanine 3, y Torre Medica II, piso 4,
consultorios 405 - 406, Ciudad del Sol(Omnihospital)

Medios Digitales



www.ieced.com.ec



@Ieced

Citas médicas



042109180 - 0983753477 -0991051413/0986637750



Av. Abel R. Castillo S/N y Av. Juan Tanca Marengo,
Torre Médica I, mezanine 3, y Torre Medica II, piso 4,
consultorios 405 - 406, Ciudad del Sol(Omnihospital)

Medios Digitales



www.ieced.com.ec



@Ieced

A. DATOS DEL ESTABLECIMIENTO Y USUARIO / PACIENTE										
INSTITUCION DEL SISTEMA	UNICODIGO	ESTABLECIMIENTO DE SALUD	NÚMERO DE HISTORIA CLÍNICA ÚNICA		NÚMERO DE ARCHIVO					
IESS	26699	DR. CARLOS ANTONIO ROBLES MEDRANDA	0910013952							
PRIMER APELLIDO		SEGUNDO APELLIDO	PRIMER NOMBRE	SEGUNDO NOMBRE	SEXO	EDAD	CONDICIÓN EDAD (MARCAR)			
BERMUDEZ		ENDERICA	MARIA DEL CARMEN	PIEDAD	Femenino	62	H	D	M	A
										x

B. DIAGNÓSTICOS			CIE
Post Operatorio:	1	GASTRITIS CRONICA ATROFICA	K294

C. PROCEDIMIENTO		Electiva	X	Emergencia		Urgencia	
Proyectado:	GASTRITIS CRONICA ATROFICA						
Realizado:	GASTRITIS CRONICA ATROFICA						

D. INTEGRANTES DEL EQUIPO QUIRÚRGICO			
Cirujano 1:	Dr. ROBLES MEDRANDA CARLOS ANTONIO	Instrumentista:	
Cirujano 2:		Circulante:	
Primer Ayudante:	Dr(a). ROBLES MEDRANDA CARLOS ANTONIO	Anestesiologo/a:	Dr(a). ARRIETA BRICEÑO ANGELICA MARIA
Segundo Ayudante:		Ayudante Anestesia:	
Tercer Ayudante:		Otros:	

E. TIPO ANESTESIA		General		Regional		Sedación	X	Otros	

F. TIEMPOS QUIRÚRGICOS					
FECHA DE OPERACIÓN	DIA	MES	AÑO	HORA DE INICIO	HORA DE TERMINACION
	21	10	2025	18:00:00	18:30:00
Dieresis:					
Exposición y Exploración:					
Hallazgos Quirúrgicos:					
-EROSIONES SOBRE-ELEVADAS EN ANTRO GASTRICO, NO REQUIEREN RESECCION.					
Procedimiento Quirúrgico:					

BAJO ANESTESIA SE INTRODUCE VIDEOENDOSCOPIO POR VIA ORAL. EL ESOFAGO ESTA NORMAL. EL CAMBIO MUCOSO SE SITUA A LOS 35 CMS DE LOS INCISIVOS. CON UNA EROSION DE 5 MM EN UN CUADRANTE, SE EVIDENCIA UN RECESO HERNIARIO POST.MANGA, ESTOMAGO DE MORFOLOGIA DE MANGA GASTRICA SIN LEISIONES EN CUERPO ANIVEL DE ANTRO EVIDENCIAMOS DOS EROSIONES SOBRE-ELEVADAS CON ERITEMA EN BANDAS, SE INYECTA SOLUCION SALINA EN LA BASE PARA CONFIRMARLO PILORO CENTRADO Y PERMEABLE, BULBO Y SEGUNDA PORCION DUODENAL SIN ALTERACIONES. SE TOMA BIOPSIA CONPinza de Biopsia Estandar 2.3mm, Long 2300, S/ Aguja canal de trabajo 2.8 . Estéril. DescartableDE LAS EROSIONES. CONCLUIMOS.

G. COMPLICACIONES DEL PROCEDIMIENTO QUIRÚRGICO

NO

Pérdida Sanguínea total:

ml

Muestra:

Descripción:

H. EXÁMENES HISTOPATOLÓGICOS

Transquirúrgico:

Biopsia por congelación:

SI

NO

Resultado:

Patólogo que reporta:

Histopatológico:

SI

x

NO

Muestra :

I. DIAGRAMA DEL PROCEDIMIENTO

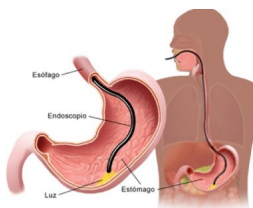

J. DATOS DEL PROFESIONAL RESPONSABLE

NOMBRE Y APELLIDOS	ESPECIALIDAD	FIRMA	SELLO Y NÚMERO DE DOCUMENTO DE IDENTIFICACIÓN
Dr. ROBLES MEDRANDA CARLOS ANTONIO	GASTROENTEROLOGO		Dr. ROBLES MEDRANDA CARLOS ANTONIO GASTROENTEROLOGO cedula No. 1307189140

L. TECNICAS ESPECIALES															
HEMODILUCIÓN			AUTOTRANSFUSIÓN			HIPOTENSIÓN			HIPOTERMIA			CIRCULACIÓN EXTRACOPÓREA			
M. MANTENIMIENTO TEMPERATURA CORPORAL															
MANTA TERMICA			CALENTAMIENTO DE FLUIDOS			OTROS									
N. INCIDENTES															
ACTIVIDAD ELÉCTRICA SIN PULSO			ARRITMIA			ASISTOLIA			TRMBOEMBOLIA						
HIPERTERMIA MALIGNA			ANAFILAXIA			ISQUEMIA MIOCÁRDICA			NEUMOTÓRAX						
BRONCOESPASMO			DESPERTAR PROLONGADO			EMBOLIA AÉREA VENOSA			LARINGOESPASMO						
DIFICULTAD DE LA TÉCNICA			OTROS												
O. RESULTADO DE EXÁMENES DE LABORATORIO															
HORA	pH	PO2	PCO2	HCO3	EB	SAT. O2	LACTATO	GLUCOSA	Na	K	Cl	HCTO	HB	OTRO	
1															
2															
3															
4															
5															
6															
7															
8															
9															
10															
P. OBSERVACIONES															
PACIENTE PASA A SALA DE RECUPERACIÓN EN CONDICIONES ESTABLES															
Q. CONDICIONES DE EGRESO															
CONDICIONES AL SALIR		EXTUBADO		CONDUCTIDO A	UNIDAD DE CUIDADOS POST ANESTÉSICO	X	UNIDAD DE CUIDADOS INTENSIVOS		CRÍTICOS DE EMERGENCIA		MORGUE				
		INTUBADO													
CONSTANTES VITALES DE ENTREGA		TA	108/70mmhg	FC	75	FR	14	SAT.O2		99	T°				
R. DATOS DEL PROFESIONAL RESPONSABLE															
HORA	18:30:00	NOMBRE Y APELLIDO DEL PROFESIONAL	ARRIETA BRICEÑO ANGELICA MARIA			FIRMA			 SELLO Y CÓDIGO	Dra. ARRIETA BRICEÑO ANGELICA MARIA ANESTESIOLOGIA Cedula No. 1759345422					

Paciente:	BERMUDEZ ENDERICA MARIA DEL CARMEN PIEDAD	Edad:	62 años	Identificacion:	0910013952
Procedimiento:	ENDOSCOPIA DIGESTIVA ALTA + BIOPSIA				
Referido por:	IESS	Fecha:	21/10/2025		



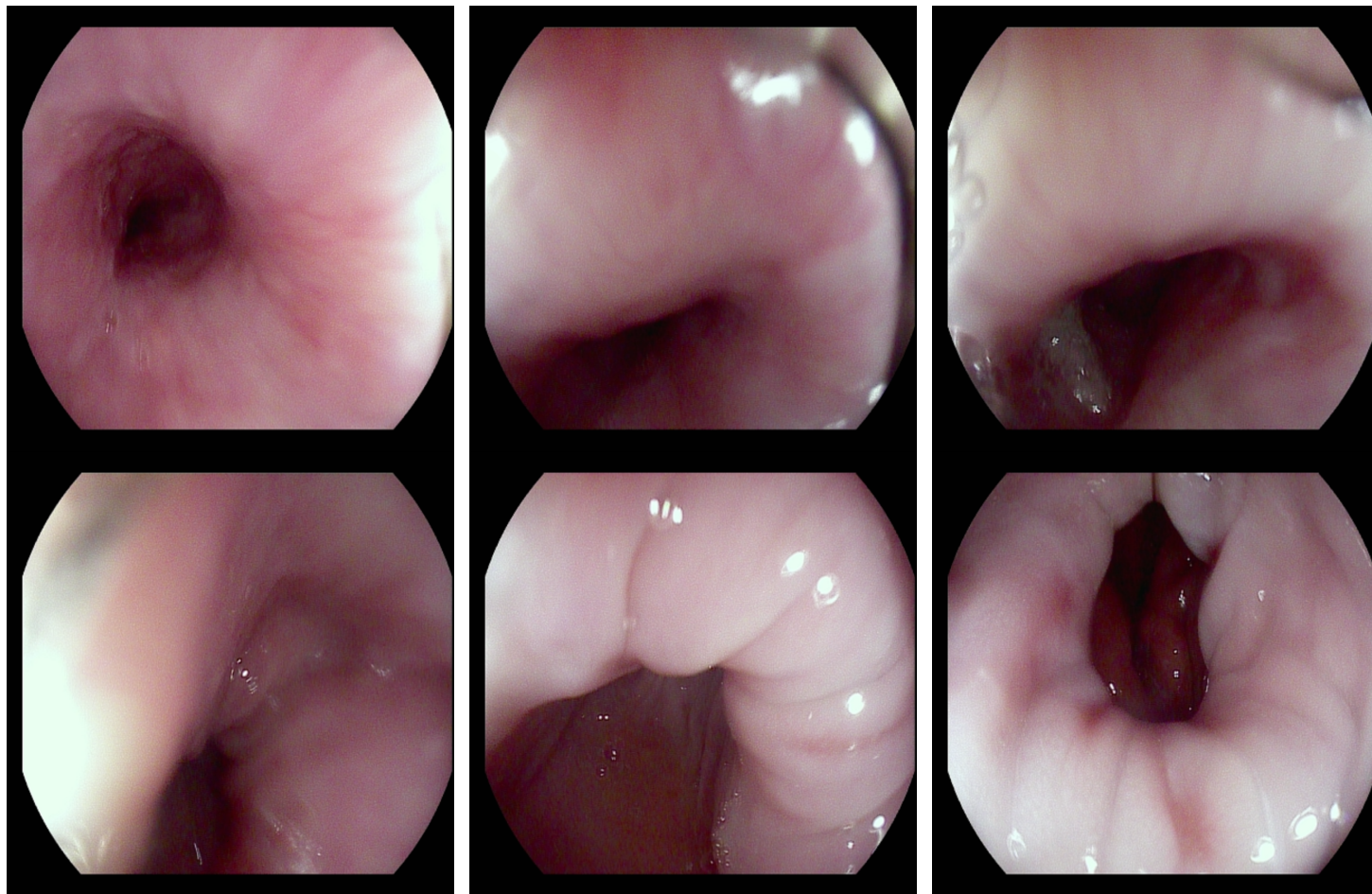

Hallazgos

BAJO ANESTESIA SE INTRODUCE VIDEOENDOSCOPIO POR VIA ORAL. EL ESOFAGO ESTA NORMAL. EL CAMBIO MUCOSO SE SITUA A LOS 35 CMS DE LOS INCISIVOS. CON UNA EROSION DE 5 MM EN UN CUADRANTE, SE EVIDENCIA UN RECESO HERNIARIO POST.MANGA, ESTOMAGO DE MORFOLOGIA DE MANGA GASTRICA SIN LEISIONES EN CUERPO, ANIVEL DE ANTRO EVIDENCIAMOS DOS EROSIONES SOBRE-ELEVADAS CON ERITEMA EN BANDAS, SE INYECTA SOLUCION SALINA EN LA BASE PARA CONFIRMARLO. PILORO CENTRADO Y PERMEABLE, BULBO Y SEGUNDA PORCION DUODENAL SIN ALTERACIONES. SE TOMA BIOPSIA CON PINZA DESCARTABLE DE LAS EROSIONES. CONCLUIMOS.

Conclusiones

EROSIONES SOBRE-ELEVADAS EN ANTRO GASTRICO, NO REQUIEREN RESECCION.

Dr. Carlos Antonio Robles Medranda
GASTROENTEROLOGO
C.I 1307189140

CARLOS ANTONIO ROBLES MEDRANDA

A. DATOS DEL ESTABLECIMIENTO Y USUARIO / PACIENTE

INSTITUCION DEL SISTEMA		UNICODIGO	ESTABLECIMIENTO DE SALUD		NÚMERO DE HISTORIA CLÍNICA ÚNICA			NÚMERO DE ARCHIVO	
IESS		26699	DR. CARLOS ANTONIO ROBLES MEDRANDA		0910013952				
PRIMER APELLIDO		SEGUNDO APELLIDO		PRIMER NOMBRE	SEGUNDO NOMBRE	FECHA DE NACIMIENTO	SEXO	EDAD	CONDICIÓN EDAD (MARCAR)
BERMUDEZ		ENDERICA		MARIA DEL CARMEN	PIEDAD	1964-07-04	Femenino	62	H D M A
									X

B. DATOS DEL SERVICIO Y PRIORIDAD

SERVICIO				ESPECIALIDAD		PRIORIDAD		HORA DE TOMA	FECHA DE TOMA
EMERGENCIA		CONSULTA EXTERNA		HOSPITALIZACIÓN		GASTROENTEROLOGO	URGENTE		RUTINA
	X						X		
									21/10/2025

C. ESTUDIO SOLICITADO

HISTOPATOLOGÍA		CITOLOGÍA		REVISIÓN DE LAMINILLAS		TRANSOPERATORIO		OTROS TIPO DE ESTUDIO:	
	X								

DESCRIPCIÓN

Se toma biopsia de EROSIONES SOBRE-ELEVADAS ANTRALES

D. RESUMEN CLÍNICO

REGISTRAR DE MANERA OBLIGATORIA TODOS LOS CAMPOS

CUADRO CLÍNICO

PACIENTE FEMENINO DE 61 AÑOS DE EDAD , AMBULARTORIO, ANTECEDENTE DE MANGA GASTRICA , EN EL 2023 GASTROPATIA ERITEMATOSA DE ANTRO Y CUERPO. EN EL MES DE JUNIO SE REALIZA ENDOSCOPIA DIGESTIVA ALTA CON DIAGNOSTICO DE DE POLIPOS EN ANTRO
APP: NO REFIERE
APF: MADRE DM2. ABUELO PATERNO CA LARINGEO
APQX: COLESCISTECTOMIA. HISTERECTOMIA. APENDICECTOMIA. MANGA GÁSTRICA
ALERGIAS: NO REFIERE
LABORATORIOS PREQX OK
RIESGO PREQX GOLDMAN BAJO

RESULTADOS DE LABORATORIO

DATOS DE IMAGEN

TRATAMIENTO

PROCEDIMIENTO REALIZADO PARA OBTENCIÓN MUESTRA

ENDOSCOPIA DIGESTIVA ALTA + BIOPSIA

E. DIAGNOSTICOS

PRE=PRESUNTIVO DEF=DEFINITIVO

CIE PRE DEF

F. MUESTRA O PIEZA / NUMERO

DESCRIBIR EL ORIGEN Y NUMERO DE MUESTRAS ENVIADAS

1.	GASTRITIS CRONICA ATROFICA	K294		X	EROSIONES SOBRE-ELEVADAS ANTRALES
2.					
3.					
4.					
5.					

G. DATOS BÁSICOS PARA CITOLOGÍA VAGINAL

MATERIAL						ANTICONCEPCIÓN				TERAPIA HORMONAL	EDAD DE:			PARIDAD				FECHAS		
ENDOCERVIX	EXOCERVIX	VAGINAL	ENDOMETRIAL	OTROS	NINGUNA	HORMONAL	DIU	LIGADURA	OTRO		MENARQUIA	MENOPAUSIA	INICIO DE RELACIONES SEXUALES	GESTACIONES	PARTOS	ABORTOS	CESÁREAS	ÚLTIMA MENSTRUACIÓN	ÚLTIMO PARTO	ÚLTIMA CITOLOGÍA

DESCRIPCIÓN MACROSCÓPICA

DIAGNÓSTICO DE ÚLTIMA CITOLOGÍA:

H. BIOLOGÍA MOLECULAR Y GENÉTICA

I. DATOS DEL PROFESIONAL RESPONSABLE

FECHA (aaaa-mm-dd)	HORA DE SOLICITUD (hh:mm)	PRIMER NOMBRE	PRIMER APELLIDO	SEGUNDO APELLIDO
2025-10-21	07:13:35	JUAN	ALCIVAR	VASQUEZ
NÚMERO DE DOCUMENTO DE IDENTIFICACIÓN		FIRMA		SELLO
1306579234				 Dr(a). ALCIVAR VASQUEZ JUAN MANUEL GASTROENTEROLOGO MSP No. 1306579234
FECHA DE RECEPCIÓN (aaaa-mm-dd)	HORA DE RECEPCIÓN (hh:mm)	NOMBRE Y APELLIDO DE LA PERSONA QUIEN ENTREGA LA MUESTRA	NOMBRE Y APELLIDO DE LA PERSONA QUIEN RECIBE LA MUESTRA	CÓDIGO INTERNO DE MUESTRA

SNS-MSP/HCU-form.013A/2021

ANATOMÍA PATOLÓGICA - SOLICITUD

A. DATOS DEL ESTABLECIMIENTO Y USUARIO / PACIENTE									
INSTITUCION DEL SISTEMA	UNICODIGO	ESTABLECIMIENTO DE SALUD	NÚMERO DE HISTORIA CLÍNICA ÚNICA	NÚMERO DE ARCHIVO					
IESS	26699	DR. CARLOS ANTONIO ROBLES MEDRANDA	0910013952						
PRIMER APELLIDO	SEGUNDO APELLIDO	PRIMER NOMBRE	SEGUNDO NOMBRE	SEXO	EDAD	CONDICIÓN EDAD (MARCAR)			
BERMUDEZ	ENDERICA	MARIA DEL CARMEN	PIEDAD	Femenino	62	H	D	M	A
							04	07	1964

B. DATOS DEL SERVICIO			
ESTABLECIMIENTO DE SALUD SOLICITANTE	PROFESIONAL SOLICITANTE	ESPECIALIDAD	CÓDIGO INTERNO DE MUESTRA DE ANATOMÍA PATOLÓGICA
ROBLES MEDRANDA CARLOS ANTONIO	ROBLES MEDRANDA CARLOS ANTONIO	GASTROENTEROLOGO	13296

C. DESCRIPCIÓN MACROSCÓPICA	
EROSIONES SOBRE-ELEVADAS ANTRALES. SE RECIBEN 2 FRAGMENTOS DE 0.3CM, BLANCO PARDUZCO BLANDO. SE PROCESA TODO EN UN CASETE.	
NOMBRE DEL PROFESIONAL RESPONSABLE DE LA MACROSCOPIA	IVETT CARIDAD MANZANARES LAGUARDIA

C. DESCRIPCIÓN MICROSCÓPICA	
MUCOSA DE ANTRO CON HIPERPLASIA FOVEOLAR MARCADA REVESTIDA POR CÉLULAS CALICIFORMES DE MUCINA NEUTRA, HEMORRAGIA RECIENTE DE LA LÁMINA PROPIA, EPITELIO FOVEOLAR Y CRÍPTICO SIN PSEUDOESTRATIFICACIÓN PERO CON AGRANDAMIENTO NUCLEAR Y NUCLEOLAR, INFILTRADO LINFOCÍTICO, CÉLULAS PLASMÁTICAS EN UNA LÁMINA CON CONGESTIÓN VASCULAR, AUMENTO DEL TEJIDO FIBROMUSCULAR, NO SE OBSERVA MORFOLOGÍA POLIPOIDE.	
NOMBRE DEL PROFESIONAL RESPONSABLE DE LA MICROSCOPIA	IVETT CARIDAD MANZANARES LAGUARDIA

E. INFORME DE CITOLOGÍA VAGINAL									
CLASIFICACIÓN BETHESDA		NORMAL		LIE BAJO		LIE ALTO		CA	
MUESTRA INADECUADA		HONGOS		ERITROCITOS		FLORA BACTERIANA		HISTIOCITOS	
OBSERVACIONES									

F. DIAGNÓSTICO	
- GASTRITIS CRÓNICA INACTIVA MODERADA HIPERPLASIA FOVEOLAR MARCADA Y REACTIVA, FIBROMUSCULOSIS DE LA LÁMINA PROPIA. - ATROFIA GLANDULAR ESTADIO II: SISTEMA OLGA. - H.PYLORI NEGATIVO. - NO SE OBSERVA DISPLASIA Y/O METAPLASIA INTESTINAL.	

G. RECOMENDACIONES	

H. DATOS DEL PROFESIONAL RESPONSABLE				
FECHA (aaaa-mm-dd)	HORA (hh:mm)	PRIMER NOMBRE	PRIMER APELLIDO	SEGUNDO APELLIDO
2025-10-29		IVETT	MANZANARES	LAGUARDIA
NÚMERO DE DOCUMENTO DE IDENTIFICACIÓN	FIRMA		SELLO	
1755217153			 Ivett Caridad Manzanares Laguardia ANATOMOPATOLOGO C.I 1755217153	

A. DATOS DEL ESTABLECIMIENTO USUARIO / PACIENTE

INSTITUCIÓN DEL SISTEMA	UNICODIGO	ESTABLECIMIENTO DE SALUD		NUMERO DE HISTORIA CLINICA	NUMERO DE ARCHIVO		No.HOJA		
IESS	26699	DR. CARLOS ANTONIO ROBLES MEDRANDA		0910013952					
PRIMER APELLIDO	SEGUNDO APELLIDO	PRIMER NOMBRE	SEGUNDO NOMBRE	SEXO	EDAD	CONDICIÓN EDAD (MARCAR)			
						H	D	M	A
BERMUDEZ	ENDERICA	MARIA DEL CARMEN	PIEDAD	Femenino	62				x

B. EVOLUCIÓN Y PRESCRIPCIONES

FIRMAR AL PIE DE CADA EVOLUCIÓN Y PRESCRIPCIÓN

REGISTRAR CON ROJO LA ADMINISTRACIÓN DE FARMACOS Y COLOCACIÓN DE DISPOSITIVOS MÉDICOS

1. EVOLUCIÓN			2. PRESCRIPCIONES	
FECHA (aaaa- mm - dd)	HORA (hh:mm)	NOTAS DE EVOLUCIÓN	FARMACOTERAPIA E INDICACIONES(Para enfermería y otro profesional de salud)	ADMINISTR. FARMACOS DISPOSITIVOS
21/10/2025	16:00	PACIENTE FEMENINO DE 61 AÑOS DE EDAD , AMBULARTORIO, ANTECEDENTE DE MANGA GASTRICA , EN EL 2023 GASTROPATIA ERITEMATOSA DE ANTRO Y CUERPO. EN EL MES DE JUNIO SE REALIZA ENDOSCOPIA DIGESTIVA ALTA CON DIAGNOSTICO DE DE POLIPOS EN ANTRO APP: NO REFIERE APF: MADRE DM2. ABUELO PATERNO CA LARINGEO APQX: COLESCISTECTOMIA. HISTERECTOMIA. APENDICECTOMIA. MANGA GÁSTRICA ALERGIAS: NO REFIERE LABORATORIOS PREQX OK RIESGO PREQX GOLDMAN BAJO	1.- CSV 2.- PREPARAR PARA PROCEDIMIENTO 3.- SOL SAL 0,9% 1000cc a 30gts x min 4.-SEGUIR INDICACIONES DE MEDICO RESIDENTE 5.-SE SOLICITA EXAMENES PRE-QUIRURGICOS	
21/10/2025	18:30	PÁSE A SALA DE RECUPERACION DESPUES DE PROCEDIMIENTO CON SIGNOS VITALES ESTABLES.	1.- BUTIL BROMURO DE HIOSCINBA IV PRN 2.- SEGUIR INDICACIONES	
21/10/2025	19:30	PACIENTE EGRESA DE QUIROFANO ESTABLE HEMODINAMICAMENTE LUEGO DE LA REALIZACION DE ESTUDIOS ENDOSCOPICOS. PCTE EVOLUCIONA FAVORABLEMENTE DESPUES DEL PROCEDIMIENTO. SE MANTIENE ESTABLE HEMODINAMICAMENTE. CLINICAMENTE BIEN. ES DADA DE ALTA, SE EXPLICAN LOS RESULTADOS AL PACIENTE Y ACOMPAÑANTE. SE ENTREGAN INDICACIONES AL ALTA.		



Dr. ROBLES MEDRANDA CARLOS ANTONIO
GASTROENTEROLOGO
cedula No. 1307189140

A. DATOS DEL ESTABLECIMIENTO Y USUARIO / PACIENTE									
INSTITUCIÓN DEL SISTEMA	UNICÓDIGO		ESTABLECIMIENTO DE SALUD	NÚMERO DE HISTORIA CLÍNICA ÚNICA		NÚMERO DE ARCHIVO		No. HOJA	
IESS	26699		DR. CARLOS ANTONIO ROBLES MEDRANDA	0910013952					
PRIMER APELLIDO	SEGUNDO APELLIDO	PRIMER NOMBRE	SEGUNDO NOMBRE	SEXO	EDAD	CONDICIÓN EDAD (MARCAR)			
						D	H	M	A
BERMUDEZ	ENDERICA	MARIA DEL CARMEN	PIEDAD	FEMENINO	62				X

B. RESUMEN DE CUADRO CLINICO									
PACIENTE FEMENINO DE 61 AÑOS DE EDAD , AMBULARTORIO, ANTECEDENTE DE MANGA GASTRICA , EN EL 2023 GASTROPATIA ERITEMATOSA DE ANTRO Y CUERPO. EN EL MES DE JUNIO SE REALIZA ENDOSCOPIA DIGESTIVA ALTA CON DIAGNOSTICO DE DE POLIPOS EN ANTRO APP: NO REFIERE APF: MADRE DM2. ABUELO PATERNO CA LARINGEO APQX: COLESCISTECTOMIA. HISTERECTOMIA. APENDICECTOMIA. MANGA GÁSTRICA ALERGIAS: NO REFIERE LABORATORIOS PREQX OK RIESGO PREQX GOLDMAN BAJO PACIENTE EGRESA DE QUIROFANO ESTABLE HEMODINAMICAMENTE LUEGO DE LA REALIZACION DE ESTUDIOS ENDOSCOPICOS. PCTE EVOLUCIONA FAVORABLEMENTE DESPUES DEL PROCEDIMIENTO. SE MANTIENE ESTABLE HEMODINAMICAMENTE. CLINICAMENTE BIEN. ES DADA DE ALTA, SE EXPLICAN LOS RESULTADOS AL PACIENTE Y ACOMPAÑANTE. SE ENTREGAN INDICACIONES AL ALTA.									

C. RESUMEN DE EVOLUCIÓN Y COMPLICACIONES									
Evolución					Complicación				
FAVORABLE					NINGUNA				

D. HALLAZGOS RELEVANTES DE EXÁMENES Y PROCEDIMIENTOS DIAGNÓSTICOS									
EROSIONES SOBRE-ELEVADAS EN ANTRO GASTRICO, NO REQUIEREN RESECCION.									

DATOS DEL USUARIO / PACIENTE

PRIMER APELLIDO	PRIMER NOMBRE	EDAD	NÚMERO DE HISTORIA CLÍNICA ÚNICA	NÚMERO DE ARCHIVO
BERMUDEZ	MARIA DEL CARMEN	62	0910013952	

E. RESUMEN DE TRATAMIENTO Y PROCEDIMIENTOS TERAPÉUTICOS

BAJO ANESTESIA SE INTRODUCE VIDEOENDOSCOPIO POR VIA ORAL. EL ESOFAGO ESTA NORMAL. EL CAMBIO MUCOSO SE SITUA A LOS 35 CMS DE LOS INCISIVOS. CON UNA EROSION DE 5 MM EN UN CUADRANTE, SE EVIDENCIA UN RECESO HERNIARIO POST.MANGA, ESTOMAGO DE MORFOLOGIA DE MANGA GASTRICA SIN LEISIONES EN CUERPO, ANIVEL DE ANTRO EVIDENCIAMOS DOS EROSIONES SOBRE-ELEVADAS CON ERITEMA EN BANDAS, SE INYECTA SOLUCION SALINA EN LA BASE PARA CONFIRMARLO, PILORO CENTRADO Y PERMEABLE, BULBO Y SEGUNDA PORCION DUODENAL SIN ALTERACIONES. SE TOMA BIOPSIA CON **Pinza de Biopsia Estandar 2.3mm, Long 2300, S/ Aguja canal de trabajo 2.8 . Estéril. Descartable** DE LAS EROSIONES. CONCLUIMOS.

F. INDICACIONES DE ALTA / EGRESO

PRÓXIMO CONTROL

G. DIAGNOSTICO DE ALTA / EGRESO

		CIE
DIAGNÓSTICO PRINCIPAL	GASTRITIS CRONICA ATROFICA	K294
CAUSA EXTERNA		

H. CONDICIÓN DE ALTA / EGRESO

VIVO					FALLECIDO	
ALTA MÉDICA	X	DISCAPACIDAD	RETIRO NO AUTORIZADO	DEFUNCIÓN MENOS DE 48 HORAS	DÍAS DE ESTADIA	
ALTA VOLUNTARIA			AUTORIZADO	DEFUNCIÓN MAS DE 48 HORAS	DÍAS DE REPOSO	

I. MÉDICOS TRATANTES

NOMBRE Y APELLIDOS		ESPECIALIDAD	SELLO Y NÚMERO DE DOCUMENTO DE IDENTIFICACIÓN DEL PROFESIONAL	PERÍODO DE RESPONSABILIDAD
1.	Dr. CARLOS ANTONIO ROBLES MEDRANDA	GASTROENTEROLOGO	Dr. ROBLES MEDRANDA CARLOS ANTONIO GASTROENTEROLOGO Cedula No. 1307189140	

J. DATOS DEL PROFESIONAL RESPONSABLE

FECHA	HORA	PRIMER NOMBRE	PRIMER APELLIDO	SEGUNDO APELLIDO
2025-10-21		Dr. CARLOS	ROBLES	MEDRANDA
NÚMERO DE DOCUMENTO DE IDENTIFICACIÓN		FIRMA		SELLO
1307189140				 Dr. ROBLES MEDRANDA CARLOS ANTONIO GASTROENTEROLOGO Cedula No. 1307189140
ELABORADO POR:		Dr. ROBLES MEDRANDA CARLOS ANTONIO	REVISADO POR:	Dr. ROBLES MEDRANDA CARLOS ANTONIO

SNS-MSP/HCU-form.006/2021

EPICRISIS (2)